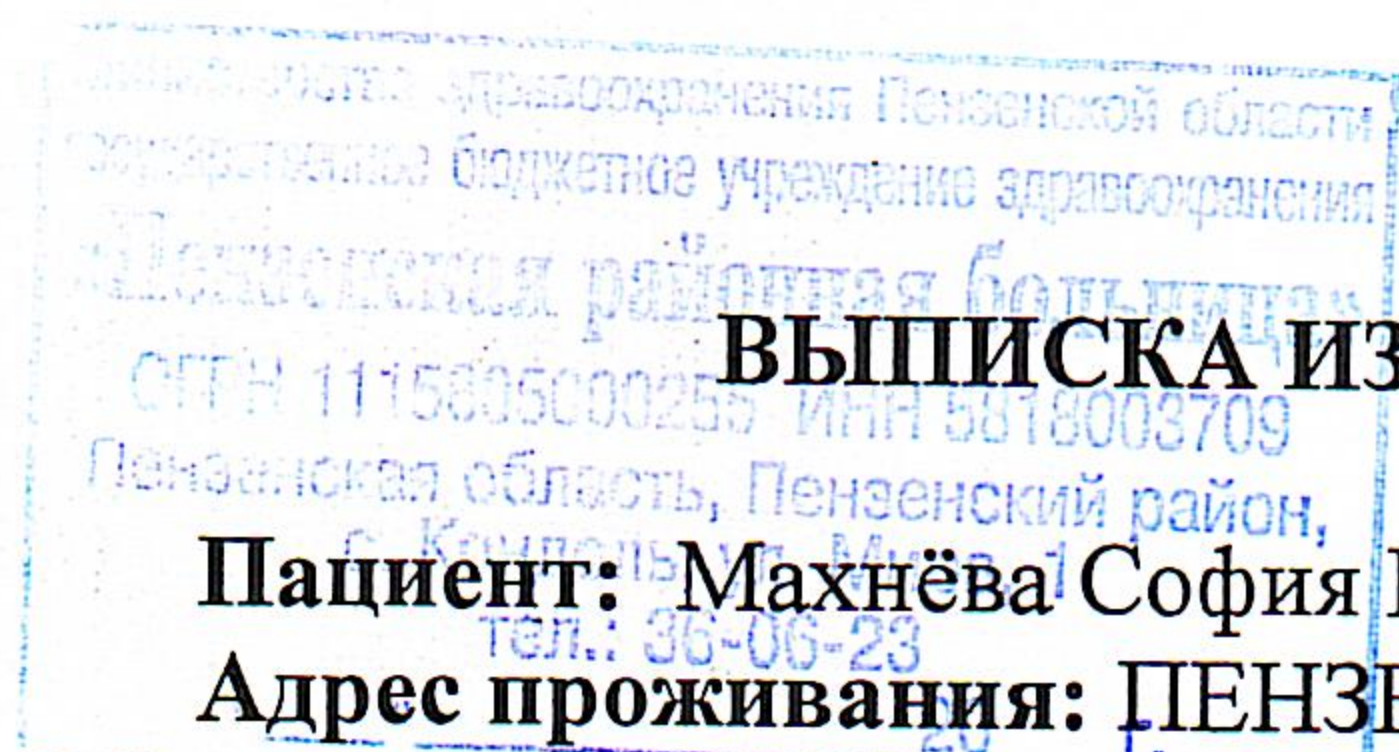




ВЫПИСКА ИЗ АМБУЛАТОРНОЙ КАРТЫ (№027/y)

Пациент: Махнёва София Родионовна 26.10.2019

Адрес проживания: ПЕНЗЕНСКАЯ ОБЛ, ПЕНЗЕНСКИЙ Р-Н,
ЗОЛОТАРЕВКА РП, МОЛОДЕЖНАЯ УЛ, д. 18

Основной диагноз: РАС

Жалобы: на момент осмотра активных жалоб не предъявляет

Анамнез жизни: Ребёнок от 1 беременности, протекавшей без особенностей. 1 срочные роды в сроке 38 недель. Головное предлежание. Вес при рождении: 3100 г. Длина тела при рождении: 52 см. Оценка по шкале Апгар 8/9 баллов. На искусственном вскармливании с рождения. Прикорм с 6 мес. Привита по нац. календарю. Перенесенные заболевания: ОРВИ 2-3 р/год. Состоит на Д-учете у психиатра с диагнозом: РАС. Аллергологический анамнез: не отягощен. Наследственный анамнез: не отягощен.

Анамнез заболевания: Наблюдается психиатром с 4 лет. До 3 лет ЗРР.

Объективный статус:

Вес 20 кг. Рост 117 см. ИМТ 14.61

T36.6C SpO2 98-99%

Общее состояние: удовлетворительное. Физическое развитие гармоничное, соответствует возрасту. Телосложение правильное.

Кожный покров: чистый, сыпи нет, обычной окраски, время расправления кожной складки 1 сек. Длительность симптома "бледного пятна" 1 сек.

Подкожно-жировой слой: умеренный. Питание удовлетворительное.

Костная система: без видимой патологии. Суставы: внешне не изменены.

Мышечная система: без видимой патологии.

Периферические лимфатические узлы не увеличены.

Носовое дыхание не затруднено. В носоглотке: без катаральных явлений.

Органы дыхания: при перкуссии легких притупления нет, звук легочный, одышки нет, дыхание везикулярное, хрипы не выслушиваются. ЧДД 22 в минуту.

Сердечно-сосудистая система: верхушечный толчок в V межреберье локализован, границы сердечной тупости не расширены, сердечные тоны ясные, ритм правильный. ЧСС 90 уд.в мин., АД 90/60 мм.рт.ст., пульс удовлетворительных качеств. Пульсация на бедренных артериях сохранена с обеих сторон. Периферических отеков нет.

Пищеварительная система: язык влажный, чистый. Живот мягкий безболезненный, доступен пальпации. Печень, селезенка не увеличены. Стул оформленный, ежедневный.

Мочевыделительная система: симптом Пастернацкого отрицательный, мочеиспускание свободное, безболезненное.

Половые органы сформированы правильно, по женскому типу.

Направляется по месту требования

27.02.2026г.

Врач уч. Педиатр



Солдатова А.А.